

SKILL LAB 6

PEMERIKSAAN PENUNJANG (RONTGEN FOTO), INFORMED CONSENT DAN EVALUASI RM

I. Skenario Kasus

Seorang perempuan /laki-laki berusia 20 tahun datang ke dokter gigi dengan keluhan malu karena gigi depan tinggal setengah bagian dan ingin dicabut . Keluhan dirasakan sejak 3 bulan yang lalu setelah gigi tersebut patah dengan sendirinya. Pemeriksaan ekstraoral tidak ada kelainan dan pemeriksaan IO gigi 12 tinggal ½ mahkota dengan pulpa terbuka. Sondasi, perkusi, palpasi dan CE (-). Evaluasi berdasarkan anamnesis dan hasil pemeriksaan fisik, menyimpulkan pasien dapat dilakukan tindakan pencabutan. Sebelumnya, dokter gigi meminta pasien untuk melakukan pemeriksaan radiografis dan menandatangani informed consent. Hasil pemeriksaan radiografis tampak seperti pada gambar.



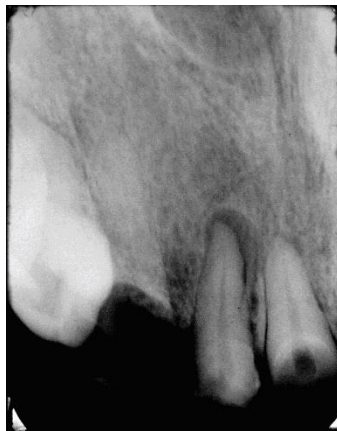

II. Tugas untuk Operator / Dokter gigi

1. Verbalkan **interpretasi radiografis gigi 12** pada kasus tersebut.
2. Verbalkan **radiodiagnosis** dan **radiodiagnosis banding** gigi 12 pada kasus tersebut.
3. Verbalkan **dua bentuk persetujuan tindakan medik** (*informed consent*) dan sebutkan dalam **kondisi apa *informed consent* tersebut diterapkan.**