

## Triger 2 Skenario 4 Blok 10

ü Vital Sign: TD: 110/70 mmHg, HR: 78 x/mt, T:36,7°C, RR: 20 x/mt

ü Pemeriksaan Fisik:

- Kesan Umum: tampak kesakitan
- Status Generalis: Dalam batas normal

ü Status Lokalis Regio Genu Sinistra:

- Inspeksi: tampak bengkak, deformitas (-)
- Palpasi: teraba hangat dan nyeri tekan (+) pada bagian medial lutut
- ROM: gerakan terbatas
- Uji Spesifik: Mc Murray's test (+)

ü Status Lokalis Regio Genu:



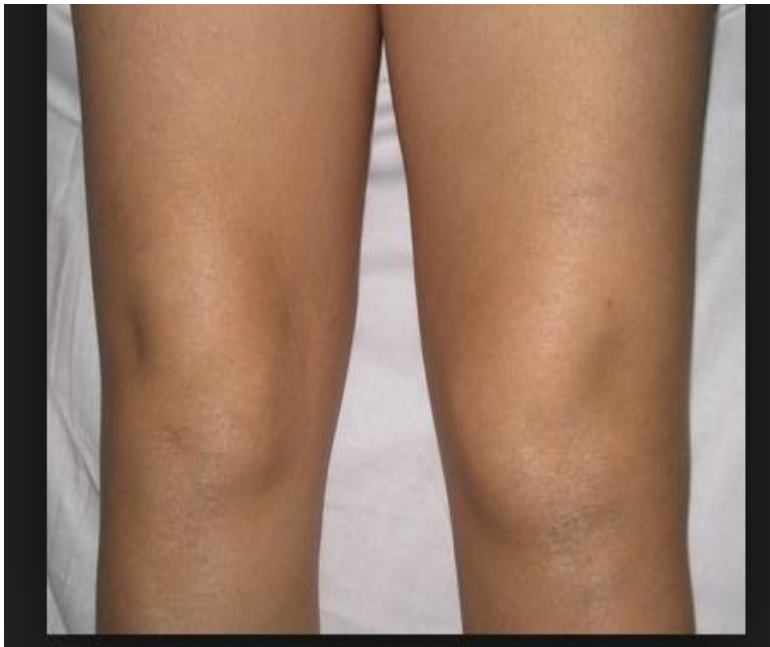

ü Pemeriksaan Penunjang

Rongten Genu Sinistra AP-Lateral:



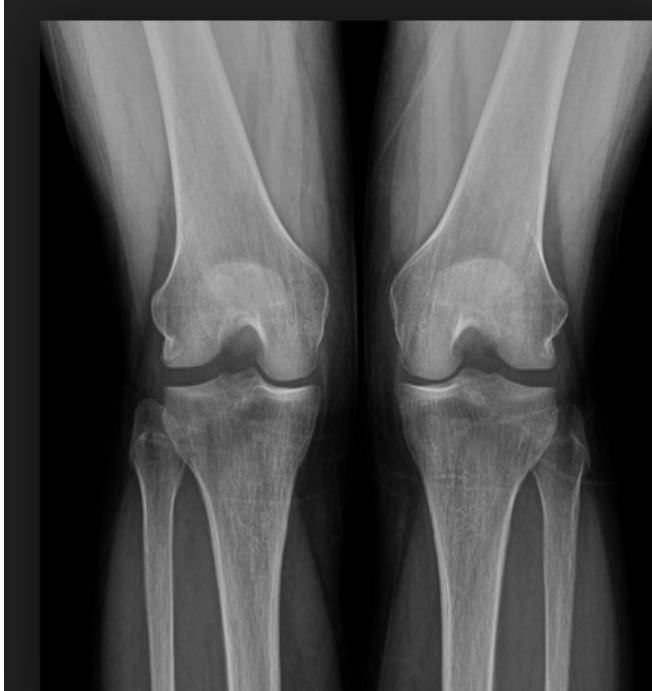

ü Status Lokalis Regio Ankle Sinistra:



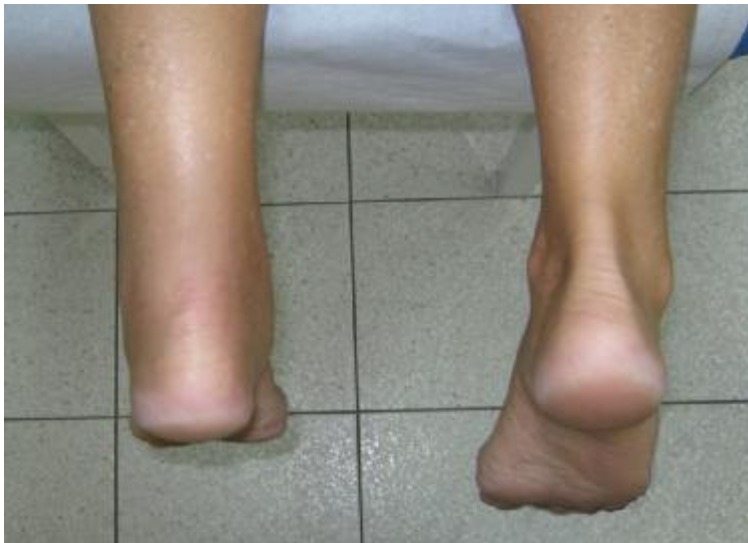

ü Status Lokalis Regio Ankle Sinistra:

- Look: Deformitas +, Swelling +, Hilangnya kontur tendon achilles, hiperdorsofleksi ankle pada posisi prone, calf atrofi pada kasus kronis
- Feel: Nyeri tekan +, krepitasi -, teraba gap, Neurovasculare disturbance (-)
- Move: kelemahan pada saat plantarfleksi

ü Pemeriksaan Penunjang  
Rongten Ankle Sinistra AP-Lateral



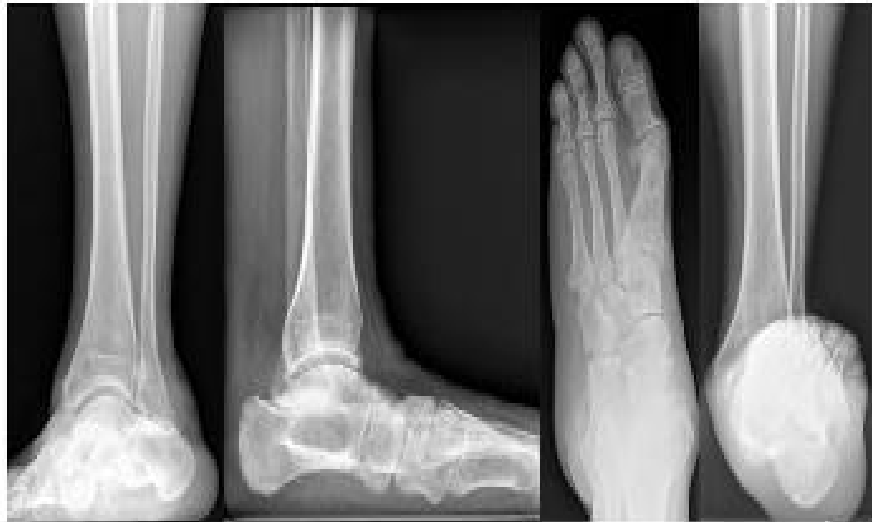

**Figure 2:** Preoperative radiographic assessment including (anterior, lateral, AP and Saltzman views of the foot and ankle).